

硬朗奶奶连清粥都难以下咽

10多个学科团队30天完成生命接力

本报讯(通讯员 孙金铭) 74岁的张奶奶一直以来身体硬朗。不想,前一天还和家人聚餐,后一天她突然腹胀,小便量明显减少,频繁水泻,呕吐不止,连最爱的清粥都难以下咽。不到3天,张奶奶已面色苍白地蜷缩在床上。

她被送至浙中医大二院(省新华医院)后,经过系列检查发现多项危急指标,病情危急,肿瘤指标异常升高,肺部感染、腹膜炎,随时可能发生DIC、多器官功能衰竭……

面对复杂病情,医院立即启动多学科协作机制(MDT),妇产科联合急诊医学科、重症医学科等10余个学科专家联合开展行动。急诊周冰之主任团队率先开展血液净化治疗,恢复肾功能;ICU陆军主

任团队、感染科茹清静主任团队联合强效抗感染控制脓毒血症;放射科樊树峰团队通过增强CT/MRI三维重建,锁定肿瘤,明确肿瘤侵犯范围。

在多学科团队共同努力下,张奶奶的情况逐渐改善。

“张奶奶的基础肺功能仍然很差,并且反复发作。”妇产科主任江延姣说,“但肿瘤负荷过大,患者生命已受到严重威胁。”最终,团队决定实施剖腹探查术,最大限度切除肿瘤并明确病理分期。

医院专家团队结合快速康复(ERAS)理念,确定“先稳定、后根治”的治疗路径。在充分术前准备后,张奶奶接受综合的肿瘤细胞减灭术,完整去除肿瘤并清除病灶,手术达

到R0(肉眼无残留病灶),术中出血仅200毫升。

术后病理提示,张奶奶的病根是卵巢透明细胞癌、子宫内膜样腺癌,而这两种肿瘤均为尤其在高龄患者中常因症状隐匿、合并症多而延误诊治。

对于张奶奶这样复杂的病情,手术成功只是治疗成功的前半程。

术后,重症监护室与妇产科团队联合精细化攻坚战,充分发挥中西医结合优势,成功避免了各种并发症;护理团队帮助患者逐步恢复自主活动能力,营养状况和各项指标持续改善。

30天,医患共同努力,打赢了感染防控战、血栓阻击战、肠功能及营养复苏战“三大战役”。

对定点零售药店 药师“挂证”开展核查

国家医保局5月28日发布公告,要求对定点零售药店药师“挂证”等情况开展核查。

公告要求省级医保部门于2025年6月30日前向国家医保局上报核查结果。对查实存在药师被假冒或“挂证”或未按规定提供药学服务等违规行为的定点零售药店,视情节轻重给予约谈、限期整改、暂停医保服务协议、解除医保服务协议等处理;对涉及违反药品经营管理有关规定的,移送药品监督管理部门处理;对涉及违法犯罪的,移送司法机关追究刑事责任。

据人民日报

用水就能冲走巨大的肾结石



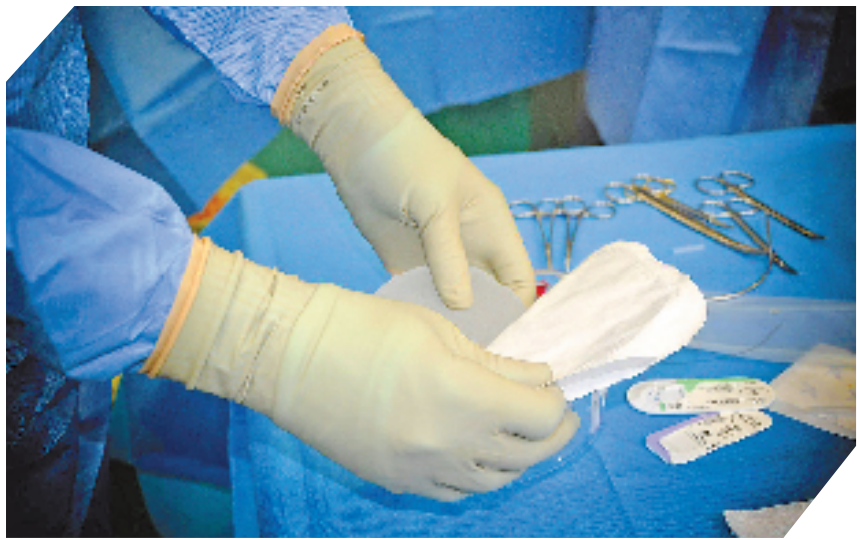

本报讯(通讯员 张勇 来鑫萍) 57岁周阿姨有多年高血压史,前段时间怎么也控制不好血压。当地医院CT结果令人心惊:双肾均有大量结石,其中右肾积水,左肾出现明显萎缩。医生说,左边肾脏已经完全丧失功能,右边肾脏也受到影响,需要动手术治疗。

医生给出两个方案:腰上打洞打结石或者切开肾脏取

结石。经过多方了解,周阿姨听说浙大二院泌尿外科是浙江结石手术量最大的医院之一,而且有处理复杂大结石的新技术,马上转到该院。

接诊后,泌尿外科张勇主任医师团队对周阿姨病情进行评估。传统经皮肾镜手术处理肾脏大结石是可选方案,但周阿姨是“孤立肾”,右侧肾有累计35毫米巨大结石,这

个量已经超出常规输尿管软镜碎石取石术标准,且常规手术时间长、术后可能产生并发症、清石效率低下等一系列问题。团队决定采用新技术,避免传统的“打洞”,在保证碎石效率的同时将风险降到最低。

手术中,团队应用智能控压技术,这一治疗方案主动调控软镜手术中的水循环,直接通过回流的水流带出结石碎块,在术中实现一边碎石一边取石的操作,95%以上肾结石通过微创解决,大大提高取石效率,同时快速处理各种结石碎末,缩短输尿管软镜手术时间,明显减少结石残留,进一步减少各种并发症发生。

术后复查时,周阿姨肾脏功能显著改善。张勇表示,肾结石主要通过梗阻、感染、直接损伤这三种途径损害肾功能,早期干预是关键。

前四个月适老化产品 新增2.87万种

近日,市场监管总局发布统计数据,截至4月底,全国消费品品种总量21860.4万种,其中适老化产品数量明显增长,总量达21.6万种。今年1至4月,适老化产品新增2.87万种,同比增长255.2%。

今年1至4月,拐杖、轮椅、代步车等助行产品呈现爆发式增长,助行产品新增0.6万种、同比增长1032.1%。此外,日常生活辅助用品新增1.8万种、同比增长260.0%;居家安全产品新增0.2万种、同比增长220.0%;护理用品新增0.1万种、同比增长166.0%;康复训练器材新增0.07万种、同比增长12.2%;健康监测设备新增0.1万种、同比增长8.0%。 据人民网