纠错

右图从1A到3C的9个小方格中的图形,是由上方A、B、C与左边1、2、3中的两图相叠加而成。但其中有一个图形叠加错了,请找出来。

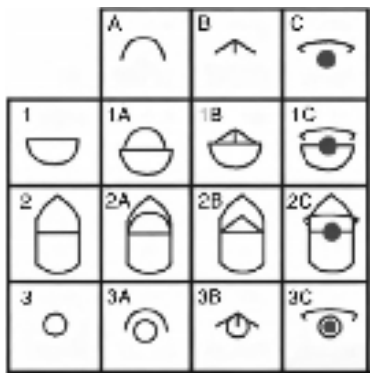

拼字游戏

仔细观察右边的图片,将它们重新排列,可以拼成两个字,是哪两个字呢?

您想提前知道“乐智”版答案吗?可扫码关注“浙江老年报”公众号,我们将不定期公布答案。

	3			4		8	6	
		2	6				1	
		7		3			9	
4			3				8	
1			9				3	
3			2		7		5	
5			1			6		
2					9	1		
7	1		4			5		

数独

在空白格填入数字,使其每行、每列、每一个粗线格(3×3)内的数字为1-9,不重复。

才子斗智

某天,唐伯虎去杭州拜访祝枝山。一见面,唐伯虎就说:“我要‘帝有臣无,帅有将无’。”祝枝山笑着说:“是不是‘市有集无,师有徒无’?”说完便叫书童去取。

你知道二人所说的是何物吗?

乐智上期答案

摔碎的塑料尺

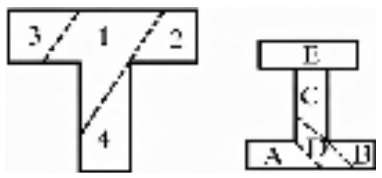

连线谜题

国王招聘

国王的谜底是青蛙;青年的谜底是蛇。

数独

孙彩珍

中医肿瘤专家孙彩珍:中西医结合,为患者保驾护航

中医介入后:指标下降,转移灶缩小

前段时间,杭州种福堂(艾克)中医院院长孙彩珍忙完了一天的门诊。她习惯性复盘当日的门诊情况,并将患者档案一一归档。这天,她看了60多号病人,约九成是肿瘤患者,其中有15个肠肿瘤患者。

孙彩珍说:“治疗肠肿瘤,早期发现并切除,自然是最理想的状态。但肠肿瘤复发率高是不争的事实,单纯依靠西医‘一条腿’走路,有时候难以有效应对。中西医综合形成‘两条腿’走路,既能发挥西医手术、放化疗的优势,又能借助中医药整体调节、多靶点干预的特点,为肠肿瘤患者保驾护航。”

治疗方案多次更换 治疗陷入困境

殷师傅是江苏人。2023年7月,大便次数增多伴少量出血的他被确诊为直肠肿瘤。术后病理提示“溃疡型中分化腺肿瘤”,已浸润至浆膜下层,且伴淋巴结转移。殷师傅接受四次化疗后,血小板计数仅4×10^9/L,被迫停止后续化疗。打升血小板针外加口服中药半年后,好不容易指标恢复正常,复查结果却给了他沉重一击——腹膜后、双侧髂总血管旁和骶前多发淋巴结,双肺弥漫转移较前进展。

殷师傅开始接受新一轮治疗:化疗12次结合靶向药治疗后,继续口服化疗药维持治疗。不料,去年7月,CEA(癌胚抗原)进行性升高,医生再次调整化疗方案。

可3个月后复查,换来的依然还是病情的进展。能组合的治疗方案都上了,该用的药也都用了,病情无法控制,殷师傅陷入了深深的绝望,他不禁自问“到底还有没有希望?”

成功抗肿瘤经历 激起重生希望

几近绝望时,殷师傅在社交平台刷到了一位恶性胸腺瘤患者抗肿瘤成功的视频。这位患者姓杨,嘉兴人,2019年,时年67岁的他因出现大量胸腔积液,在无法手术和化疗的情况下,选择了杭州种福堂(艾克)中医院的中医治疗。服药后,胸腔积液消失,肿瘤指标正常,杨大伯万分感恩,遂注册自媒体账号,分享成功抗肿瘤的正能量视频。

殷师傅重新激起了生的希望,2019年10月11日,他找到了孙彩珍院长。根据四诊,结合其胃口差、大便干结、浑身乏力等症状,孙院长以自创的“清肠消结汤”为基础分加减,开了一个月中药方,鼓励他树立抗肿瘤信心,同时要求他严格忌口。次月,殷师傅视频复诊时,高兴地告诉孙院长“CEA下降到39.89,大便不干了”;12月,CEA下降到了20.85。坚持复诊喝中药,CEA持续稳定在24~25,双肺结节较大者缩小到6毫米,疲乏感大有减轻,最近他又开始服用靶向药。

孙彩珍表示:“保持良好的心态和健康的生活方式,坚持中西医综合治疗,转移灶完全有希望进一步缩小甚至消失,‘带瘤生存’也能实现高质量的生活。”

记者 徐小翔

6月23日前,孙彩珍院长送出10个专家义诊号。为了保证就医体验和秩序,需要义诊号的读者,可以拨打本版左上方热线预约。